

Université de Constantine 3 Faculté de médecine Belkacem Bensmaine CHU de Constantine
Laboratoire d'anatomie humaine
Polycopié pour les étudiants de la 1ère année médecine
Dr. BOUZIDI Esma

LA VASCULARISATION ARTERIELLE DE LA MAIN

PLAN

- I. Introduction**
- II. Anatomie descriptive**
 - A. L'arcade palmaire superficielle**
 - 1- Constitution**
 - 2- Branches collatérales**
 - B. L'arcade palmaire profonde**
 - 1- Constitution**
 - 2- Branches collatérales**
 - C. L'arcade dorsale du carpe**
- III. Anastomoses**

Objectifs

- Connaitre la constitution des arcades de la main
- Connaitre les branches collatérales de ces arcades.
- Connaitre les anastomoses entre ces arcades.

I. INTRODUCTION

Les artères de la main sont formées par deux artères radiale et ulnaire et les anastomoses qui les unissent.

• Elles forment 3 arcades :

- ☐ deux palmaires, superficielle et profonde.
- ☐ Une dorsale du carpe

II. ANATOMIE DESCRIPTIVE

L'ARCADE PALMAIRE SUPERFICIELLE

1. CONSTITUTION

résulte de l'anastomose de l'artère Ulnaire avec le rameau palmaire superficiel (branche de la radiale)

_ L'ARTERE ULNAIRE : elle émerge du canal ulnaire, et descend entre l'aponévrose palmaire et les muscles de l'éminence hypothénar, se dirigeant ensuite vers la loge palmaire moyenne

_ LE RAMEAU PALMAIRE SUPERFICIEL DE L'ARTERE RADIALE : il est inconstant. naît en regard du processus styloïde radial

❖ L'arcade palmaire superficielle ainsi constituée, elle se trouve entre :

- l'aponévrose palmaire, en avant
- Les tendons des fléchisseurs des doigts et les muscles lombricaux, en arrière

2. BRANCHE COLLATÉRALES

-L'artère digitale palmaire propre médiale du 5ème doigt

-Artères digitales communes palmaires du 2ème -3ème -4ème espace interosseux

Chacune se divise par la suite en 2 artères digitales palmaires propres de l'espace interosseux correspondant

-Rameaux musculaires pour l'éminence thénar

ARCADE PALMAIRE PROFONDE

1- CONSTITUTION

Elle résulte de l'anastomose de l'artère Radiale avec le rameau palmaire profond (branche de l'ulnaire)

_ L'ARTERE RADIALE : Après avoir quitté la tabatière anatomique, elle traverse le 1^{er} espace interosseux et se dirige médialement pour rejoindre le rameau palmaire profond de l'artère ulnaire

_ LE RAMEAU PALMAIRE PROFOND DE L'ULNAIRE : naît au pôle inférieur de l'os pisiforme.

- ❖ L'arcade palmaire profonde ainsi constituée, elle se trouve en avant de l'extrémité proximale des métacarpiens.

2- BRANCHES COLLATERALES

- Les artères métacarpiennes palmaires ou interosseuses palmaires, elles sont comptées de dehors en dedans (2^e, 3^e, 4^e espaces inter osseux), elles descendent en avant des espaces interosseux correspondants et se jettent sur les digitales palmaires communes.

- Les rameaux perforants

- Les rameaux récurrents (pour les os et les articulations du carpe).

REMARQUE: L'interosseuse du premier espace appelée aussi artère principale du pouce, naît de la radiale avant la formation de l'arcade, elle se divise en trois branches:

La collatérale latérale du pouce

La collatérale médiale du pouce

La digitale dorsale latérale de l'index.

ARCADE DORSALE DU CARPE

• CONSTITUTION

Elle est grêle formée par l'union des rameaux carpiens dorsaux médial et latéral.

_ Rameau carpien dorsal médial: naît de l'artère ulnaire au dessus de la tête de l'ulna puis la contourne vers l'arrière

_ Rameau carpien dorsal latéral: naît de l'artère radiale au niveau de la tabatière anatomique

- Branches collatérales :

. Les artères métacarpiennes dorsales (2^e, 3^e et 4^e et au 5^e doigt) qui vont donner chacune deux digitales pour les doigts correspondants, et une perforante rejoignant l'arcade palmaire profonde

. L'artère digitale dorsale médiale du 5^e doigt.

• RAPPORTS

Elle se trouve entre la face dorsale du carpe distal, profondément et les tendons des extenseurs des doigts qui la recouvrent

• BRANCHES COLLATERALES : Elle donne:

_ Les artères métacarpiennes dorsales, dont chacune se divise en 2 artères digitales dorsales médiale et latérale pour chaque doigt, et une perforante rejoignant l'arcade palmaire profonde

_ L'artère digitale dorsale médiale du 5^e doigt

III. ANASTOMOSES

Elles sont nombreuses et se font :

- avec les artères de l'avant bras

- entre les réseaux palmaire et dorsal par les artères perforantes

- entre les arcades palmaires superficielle et profonde.

Références :

- 1) Rouviere H. Anatomie Humaine Descriptive, Topographique et Fonctionnelle. Tome3. Membres. ed. masson 2002.
- 2) Himmoudi SS. Le cours d'anatomie. fasc.1 appareil locomoteur.. membre supérieur. ISBN 2004



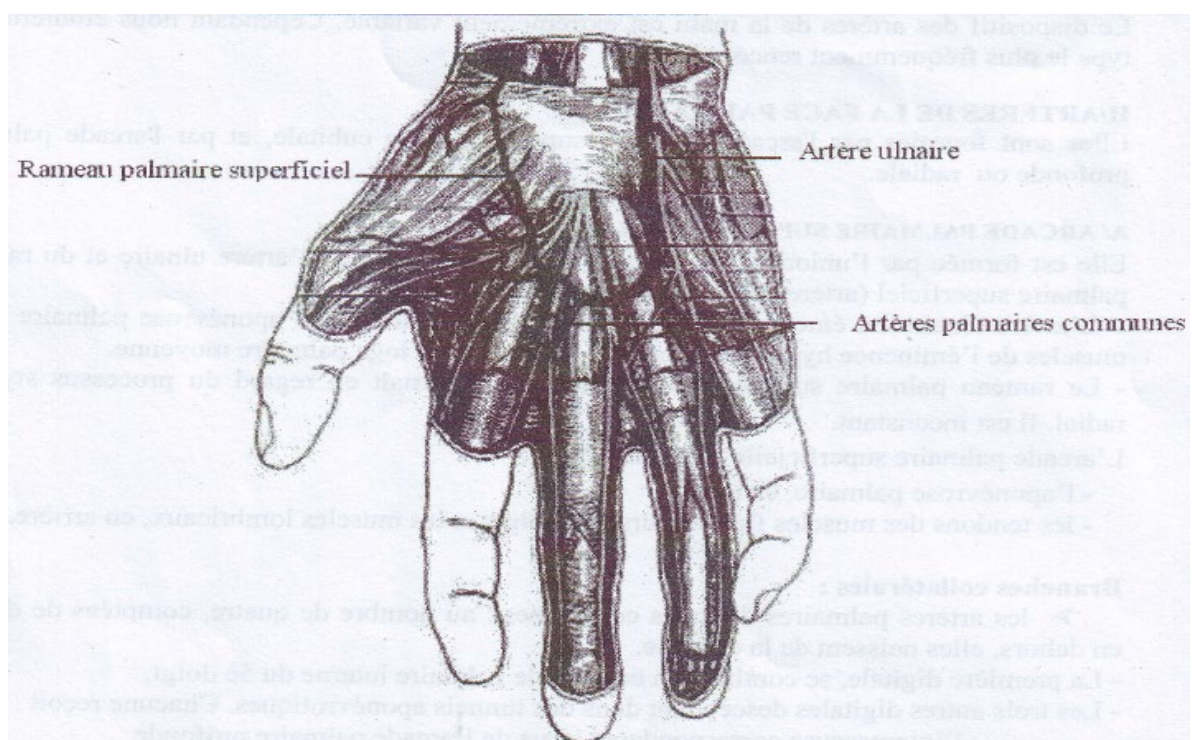

ARCADE PALMAIRE SUPERFICIELLE



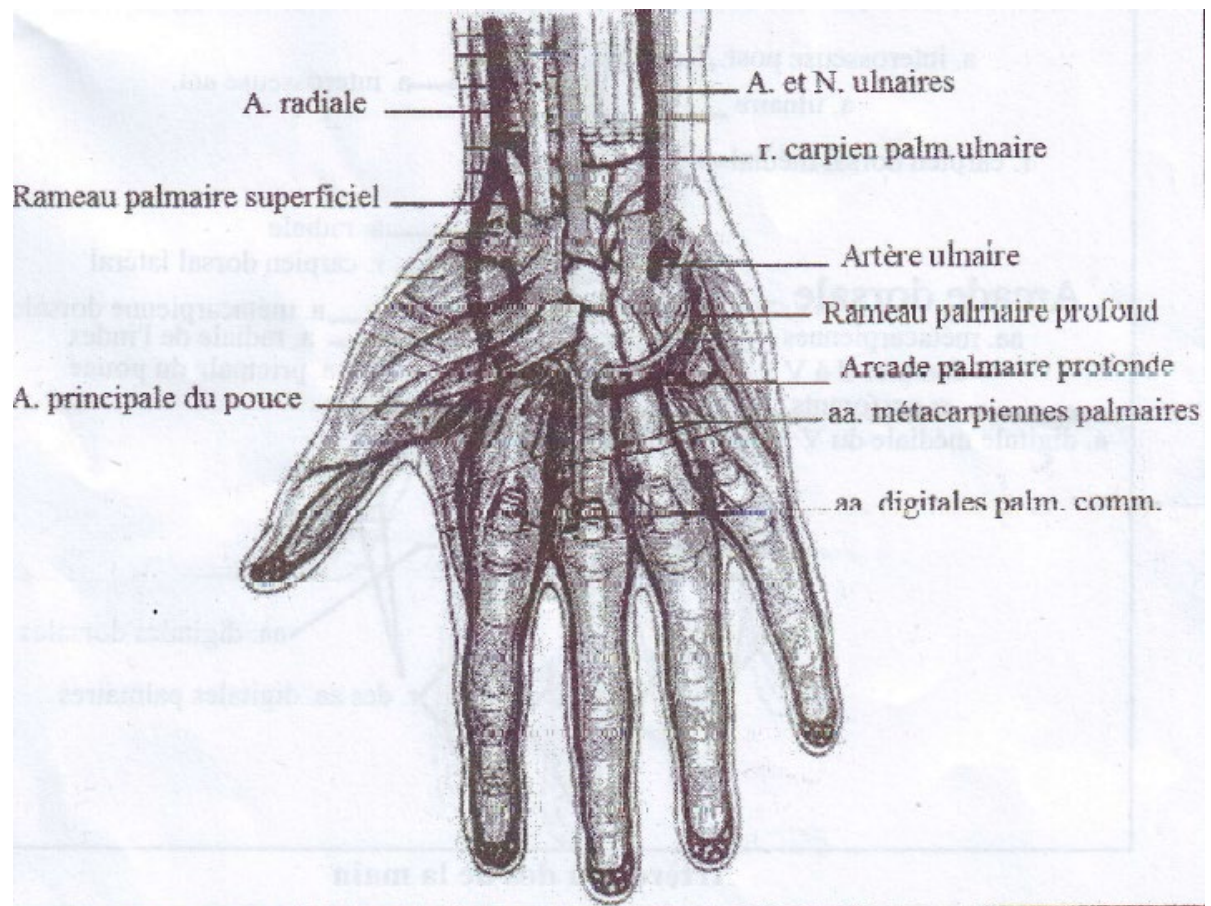

ARCADE PALMAIRE PROFONDE

